

**CONCORSO PUBBLICO CONGIUNTO, PER TITOLI ED ESAMI,
PER LA COPERTURA DI N. 3 POSTI A TEMPO INDETERMINATO NEL PROFILO
PROFESSIONALE DI DIRIGENTE MEDICO**

DELLA DISCIPLINA DI GERIATRIA

PROVA PRATICA N. 3

1. RX TORACE: Il candidato referti l'esame radiologico
2. ELETTROCARDIOGRAMMA: il candidato referti il tracciato ECG
3. EMOGASANALISI: Il candidato referti l'esame

PROVA NON STRATTA

17/11/21

30/03/2020 16:14
Radiologia Az. USL di IMOLA
Pos: -23.50 mm
LS: 2.00 mm
C:-600 L:1600
Zoom 163%

Ric: A11943166
Descrizione esame: TAC TORACE SMDC
Desc. serie: MEDIASTINO
2 - 187
Con perdita (1:21)
+



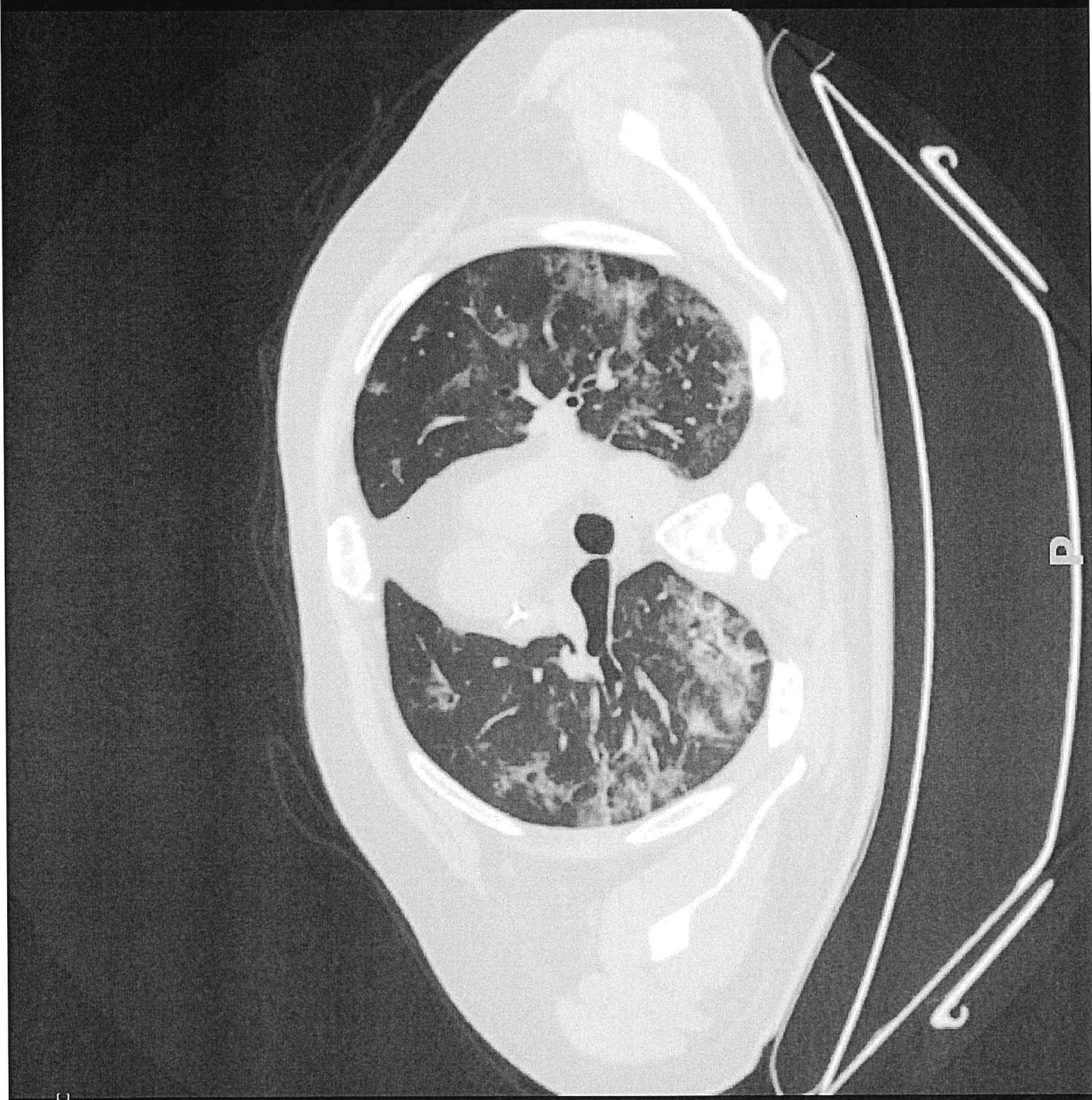

R

MAGN.
USL di IMOLA
Radiologia

PROVA NON ESISTENTE CHE ...



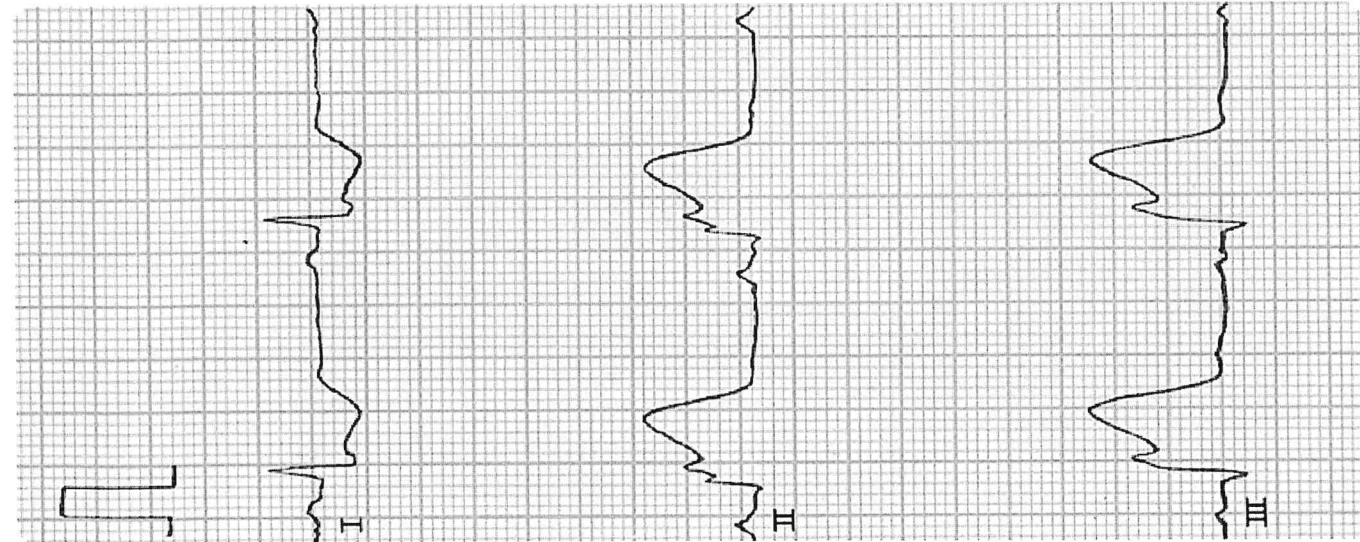

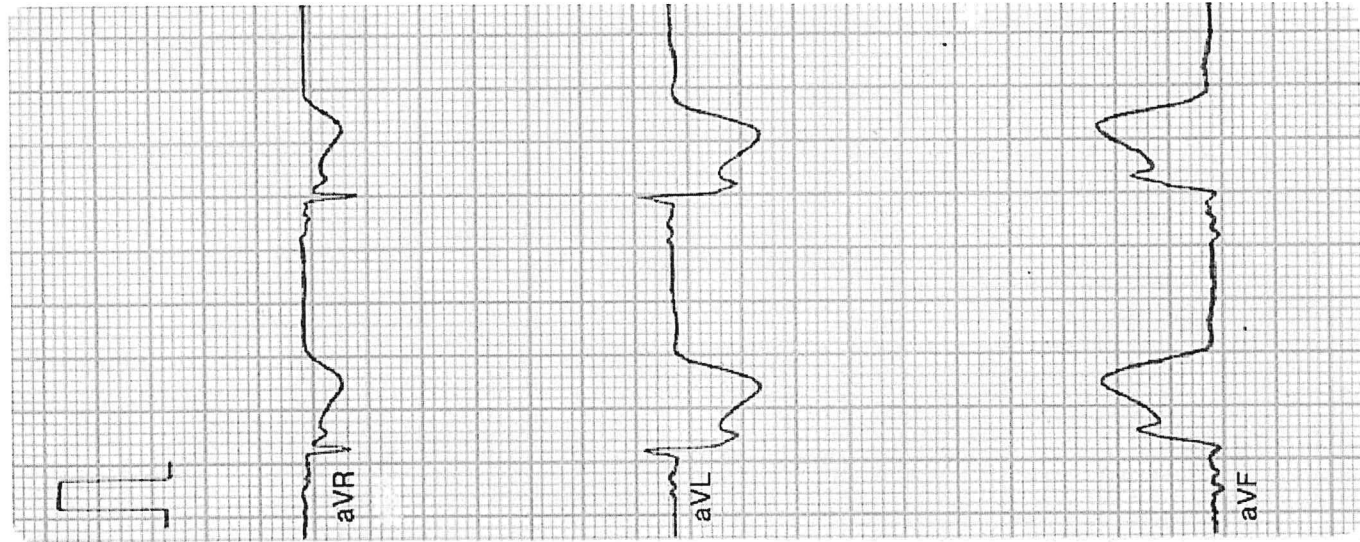

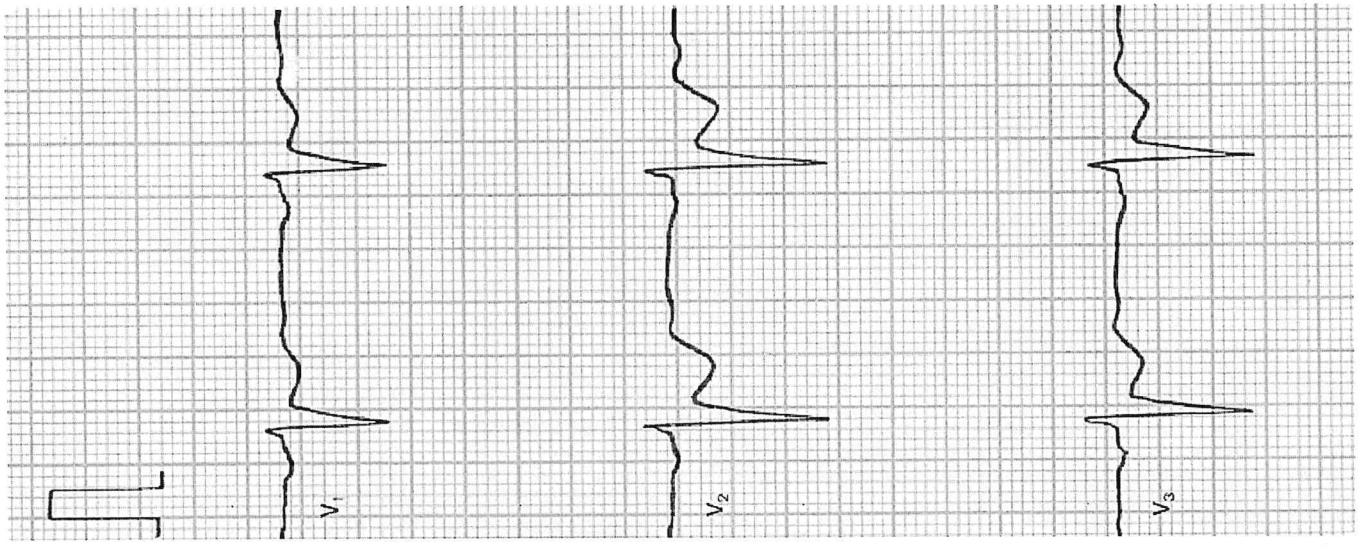

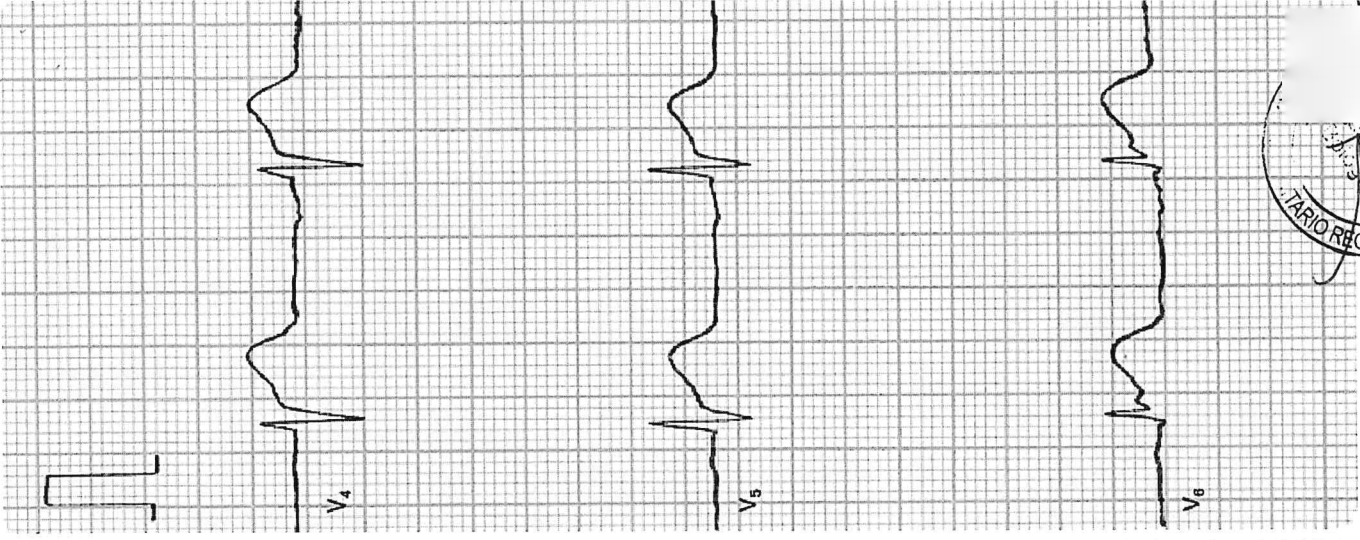

OMAL
TARIO REC
enda

PROVA NON ESTRANEA ~~XXXX~~ 108



ID sistema M21600110004
Tipo refer. Camp. paz.
Tipo camp. Arterioso
Data/h st. 14-08-2024 09:43:34
Data/h an. 14-08-2024 09:39:56
ID paziente
Lotto cart 02305542GAFR
ID oper. admin

Dati paziente
ID campione 20240814002
Temperatura 36.6 °C
Data di nascita
Sesso F
FIO2 21 %

del gas di sang.
pH 7.411
pO2 61 ↓ mmHg
pCO2 29.2 ↓ mmHg

ossimetria
Hct 38 %
tHb(est),r 13.1 g/dL
sO2(est),r 92 %

elettroliti
Na+ 130 ↓ mmol/L
K+ 4.3 mmol/L
Ca++ 1.06 ↓ mmol/L
Cl- 106 mmol/L
Ca++(7.4),r 1.07 mmol/L

metaboliti
Glu 225 ↑ mg/dL
Lac 1.54 mmol/L

stato acido-base
cH+,r 38.8 nmol/L
HCO3-act,r 18.1 mmol/L
HCO3-std,r 20.1 mmol/L
BE(ecf),r -6.5 mmol/L
BE(B),r -5.2 mmol/L
BB(B),r 42.0 mmol/L
ctCO2,r 19 mmol/L
pO2(A-a),r 54 mmHg
pO2(a/A),r 53 %
RI,r 88 %
pO2/FIO2,r mmHg
AnGap,r 10 mmol/L
mOsm,r 273.4 mOsm/L

annotazione
,r valore calcolato
..... Valori non validi
↑ Sopra il margine di rif.
↓ Sotto il margine di rif.

PROVA NON ESTRATTA